口腔内臨床所見表

患者氏名 :	診査年月日①	②	③
--------	--------	---	---

口腔内所見図と解剖学的指標



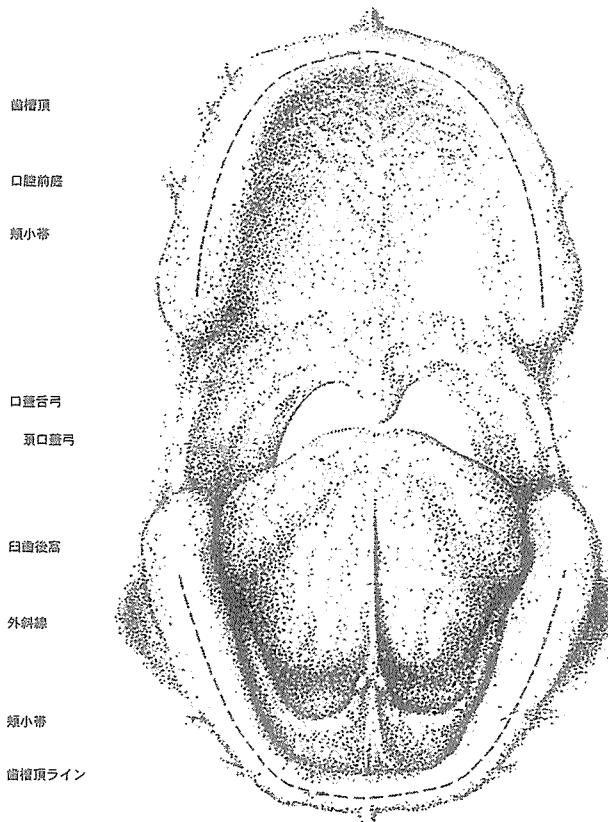

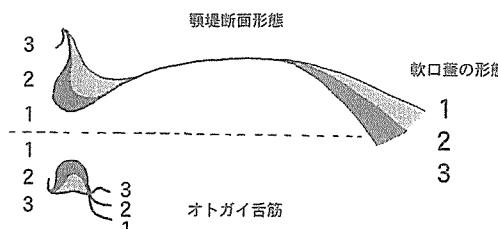

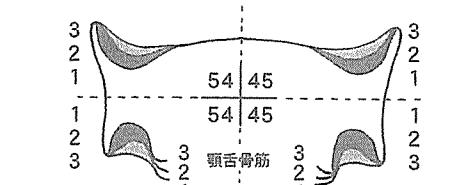

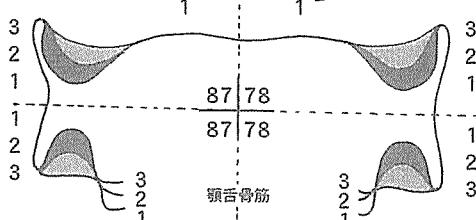

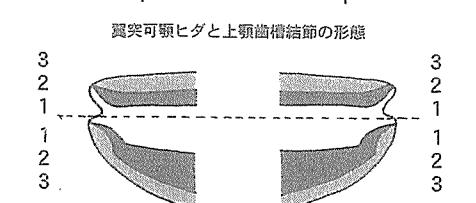

一般的な口腔内所見

- 粘膜の状態・異常なし—口内炎（限局性—広汎性）
- 唾液の性質・稀溶液性—粘着性
- 唾液の分泌・強い—普通—弱い
- 腫瘍、奇形

歯槽骨の量と形態

- 歯槽骨の量
- 巾(広い 狹い) 高さ(高い 低い) 面積(大きい 小さい)
- 歯槽骨の形態 : 黒で記入
- 隆起形
- 箱形
- 屋根形
- 平坦
- 鋭利な骨角 : 赤線で記入
- 口蓋隆起骨隆起 : 黒斜線で囲む

粘膜面の性状

- 咀嚼粘膜・咀嚼耐圧区域 : 赤線で囲む
- 浮動性の粘膜部 (フラビーガム) : 示す M M
- 被覆粘膜 : 緑色で囲む
- 浮動する粘膜クッション部 : 青色で囲み斜線
- 上下唇小帯、舌小帯、頬小帯、: 図の該当箇所で赤で自己記入
- 口唇、頬粘膜の強さ (張り) ・ 弹力がある—弾力がない
- 舌の安静位置・下顎の仮想咬合平面より上・等高・下
大きさ 大・普通・小
- 口蓋垂の形態 : 赤線で記入

口腔前庭・口腔庭と唇頬粘膜における床縁閉鎖性

- 弁閉鎖 (閉鎖弁作用による) : 青色で記入
- 機械的閉鎖 : 赤色で記入

後縁閉鎖性

- 発音域 (アーライン・ポストダムエリア) : 黒色で記入
- リトロモラーパッド域 : 黒色で記入

主咀嚼域

- 咀嚼によく用いられた人工歯部 : 黒線を引く

特記事項